Typen und Beispiele Tympanogramm mit 226Hz



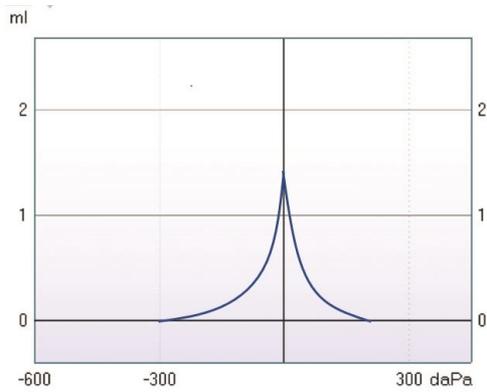

Normales Tympanogramm, Typ A



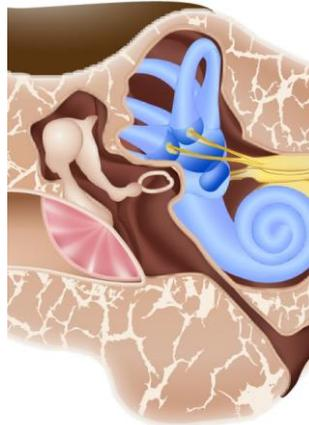

z.B. Normalbefund



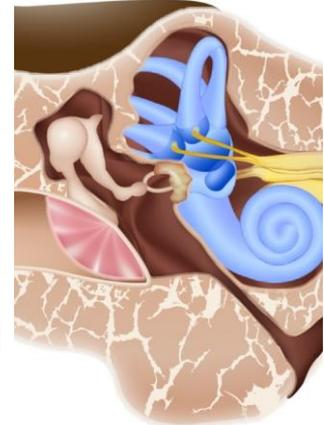

z.B. Otosklerose (auch Typ A_S)



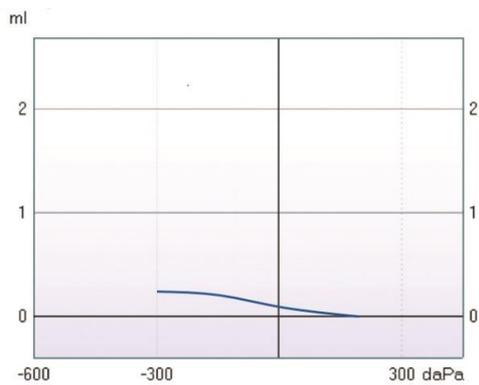

Flaches Tympanogramm, Typ B
Normales Ohrvolumen



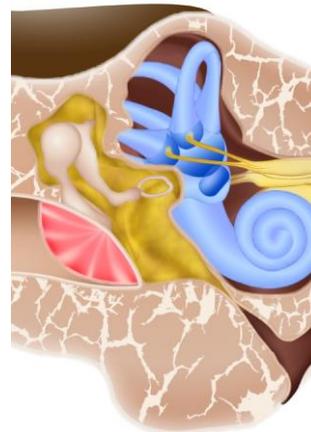

z.B. Paukenhöhlenerguss als Folge einer Mittelohrentzündung



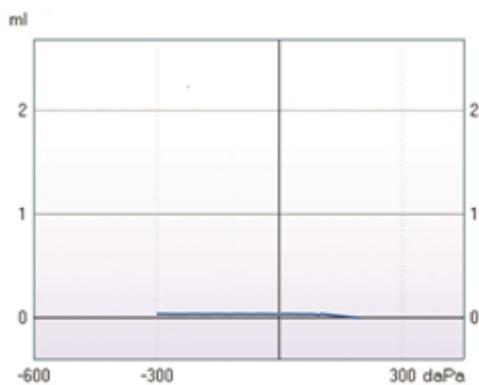

Flaches Tympanogramm, Typ B
Hohes Ohrvolumen



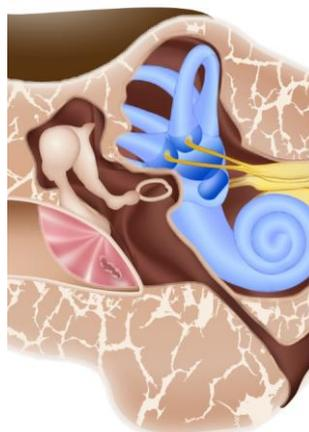

z.B. Perforiertes Trommelfell



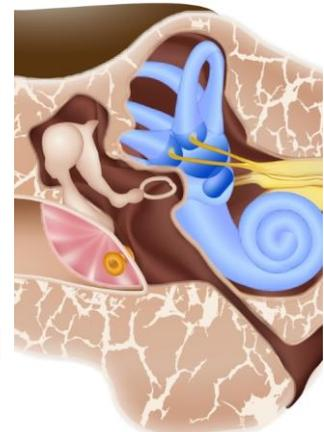

z.B. Paukenröhrchen



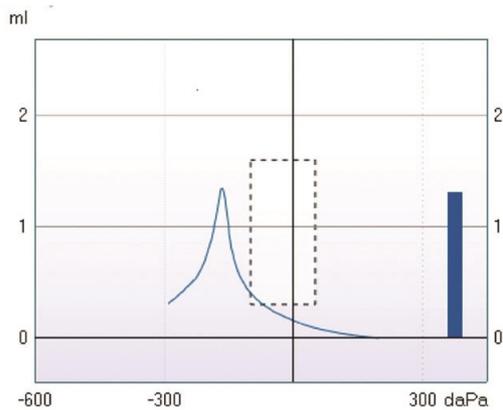

Verschobenes Tympanogramm, Typ C



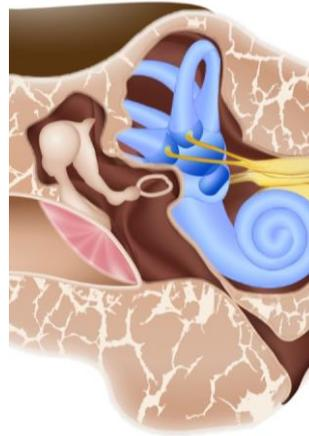

z.B. Tubenfunktionsstörung



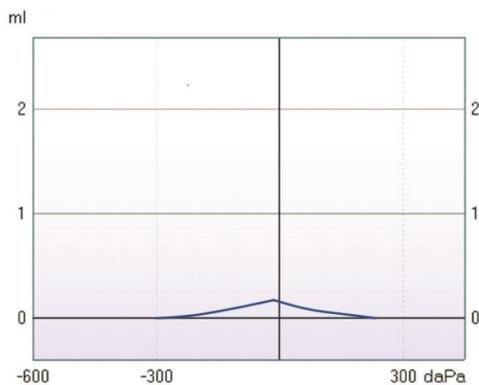

Verkleinertes Tympanogramm, Typ As
z.B. Otosklerose (siehe auch Typ A)



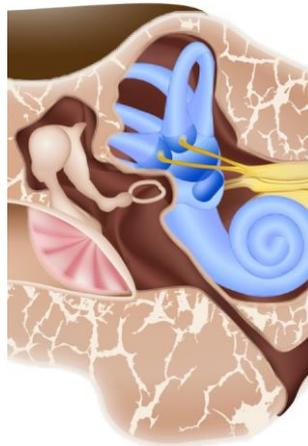

z.B. dickes Trommelfell



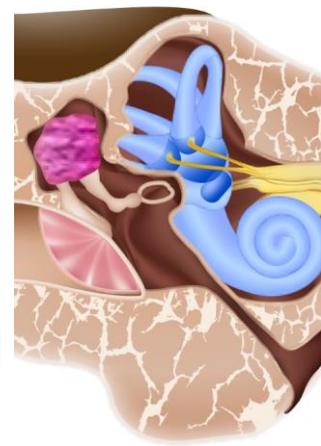

z.B. Cholesteatoma



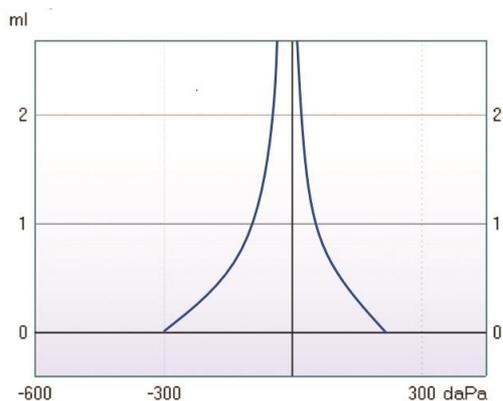

Vergrössertes Tympanogramm, Typ Ad



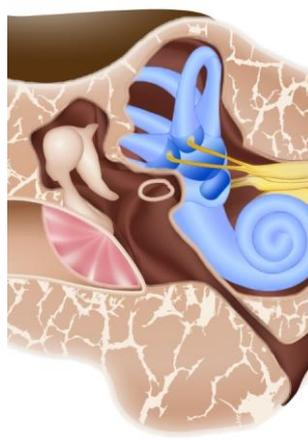

z.B. Unterbrechung
der Gehörknöchel-
chen-Kette



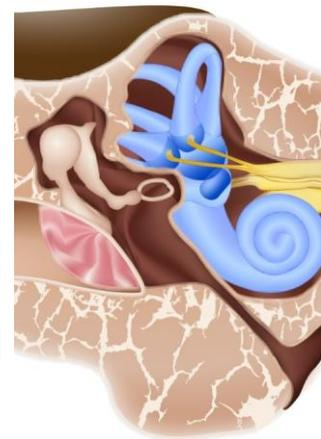

z.B. schlaffes Trommelfell,
narbig ausgedünntes
Trommelfell (u.U. mehr-
gipfelige Kurve)

Bitte beachten Sie, dass diese Informationen allgemeiner Art sind und nicht ein kompletter Leitfaden zum Interpretieren aller möglichen Testergebnisse geboten wird. Das Tympanogramm muss in Verbindung mit weiteren medizinischen Untersuchungen wie Audiometrie etc. interpretiert werden. DIATEC gewährt keine medizinische Richtigkeit bzw. Vollständigkeit. Genauere Informationen hierzu finden Sie in der einschlägigen Fachliteratur bzw. fragen Sie einen ORL-Spezialisten.